



Un mésothéliome

Dr Aurélie Swalduz

Les propos et/ou informations hors AMM contenus dans ces cas cliniques sont en totale indépendance et ne sauraient engager la responsabilité d'AstraZeneca



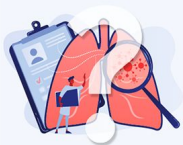

Antécédents et histoire de la maladie

- M. D, 71 ans, non fumeur, exposé à l'amiante dans un contexte professionnel
- Antécédent de maladie de Paget, de crise de goutte
- Découverte, suite à un épisode de surinfection bronchique, d'un épanchement pleural gauche
- Thoracoscopie et talcage révélant un mésothéliome pleural épithélioïde
- Excellent état général, PS 0, peu symptomatique