



Un adénocarcinome acinaire avec PD-L1 à 80 %

Pr Nicolas Girard

*Les propos et/ou informations hors AMM contenus dans ces cas cliniques sont en totale indépendance
et ne sauraient engager la responsabilité d'AstraZeneca*



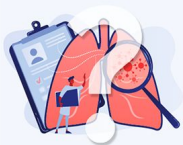

Cas clinique

Données cliniques

- Femme, 60 ans, PS 0, 64 kg
- Tabagisme sevré à 45 PA
- Pas de comorbidité
- Symptômes : toux, hémoptysie

Ponction per-cutanée

Adénocarcinome acinaire

PD-L1 : 80 % des cellules tumorales

Mutation KRAS G12C

IRM cérébrale

Absence de lésion

EFR

VEMS/CV : 67 %, VEMS 1,74 l soit 57 %, KCO 62 %

